

# ABDOME AGUDO INFLAMATÓRIO NA TOMOGRAFIA



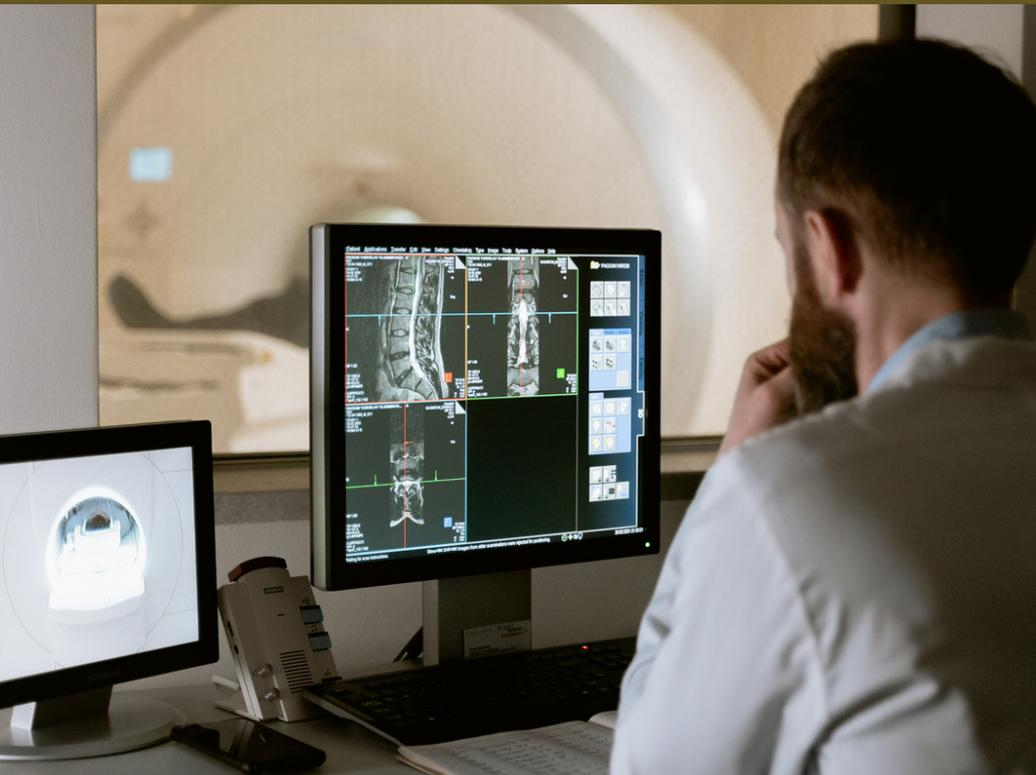

@DEULAUDO

# APENDICITE AGUDA

O apêndice cecal se encontra espessado, com calibre aumentado e com densificação dos planos adiposos adjacentes

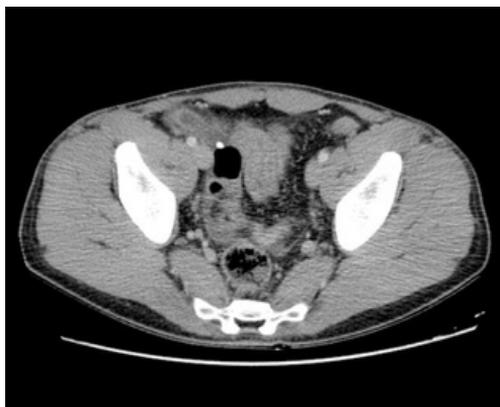

## APÊNDICE INFLAMADO



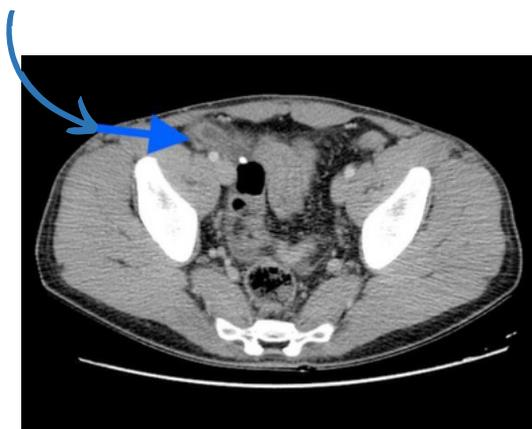

# DIVERTICULITE AGUDA

Divertículo no cólon descendente com densificação da gordura adjacente



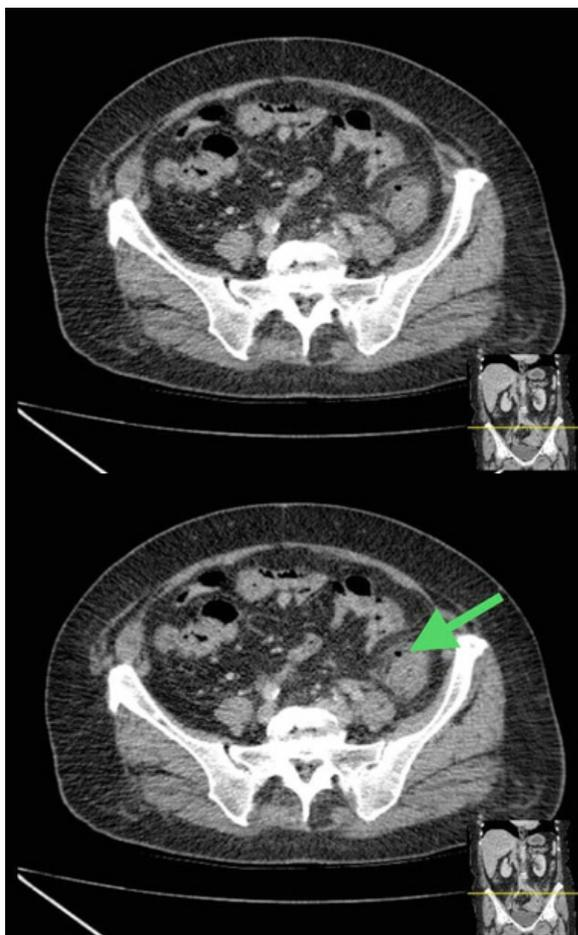

Contato: [deulaudo@gmail.com](mailto:deulaudo@gmail.com)

# PANCREATITE AGUDA

Pâncreas com dimensões aumentadas e com densificação da gordura adjacente



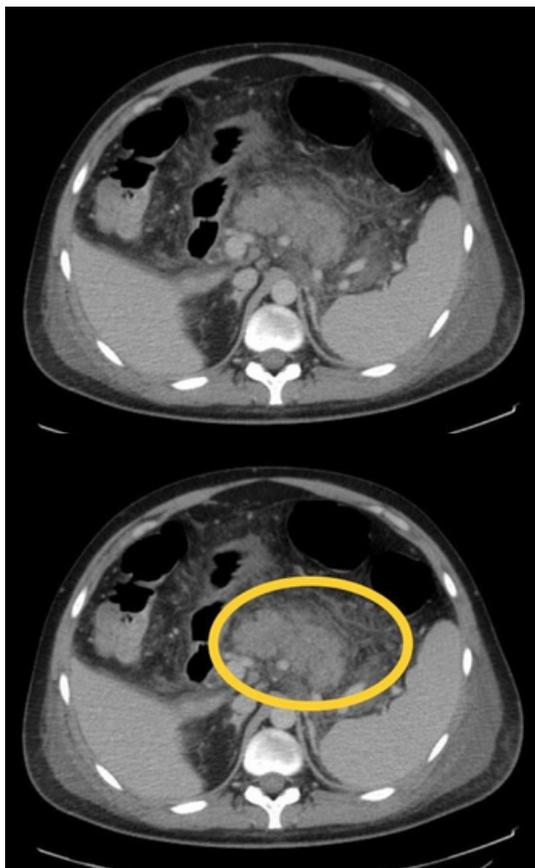

# APENDAGITE EPIPLÓICA

Apêndice epiplóico na Fossa Ilíaca Esquerda (repare na atenuação de gordura em seu interior) com densificação da gordura adjacente



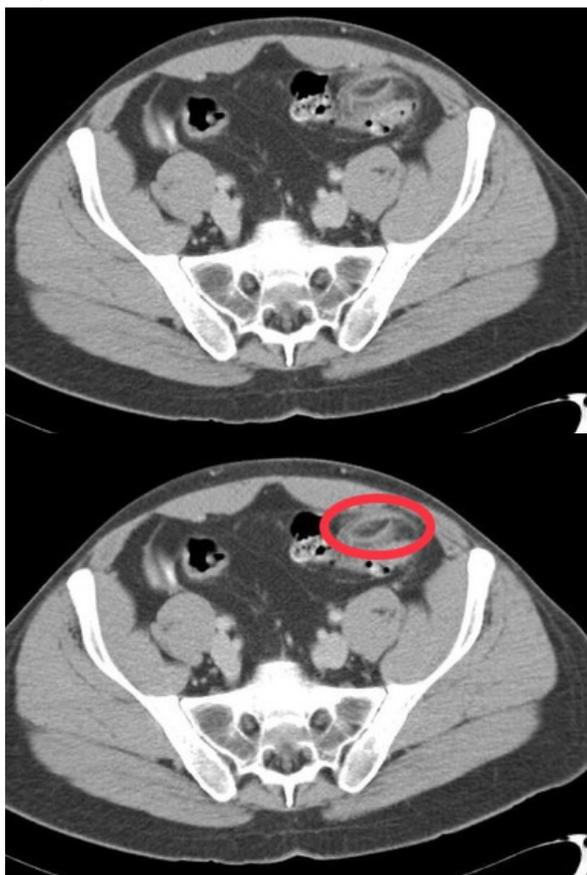

Contato: [deulauo@gmail.com](mailto:deulauo@gmail.com)

# COLECISTITE AGUDA LITIÁSICA

Vesícula biliar contendo cálculo em seu interior, associado a densificação dos planos adiposos adjacentes



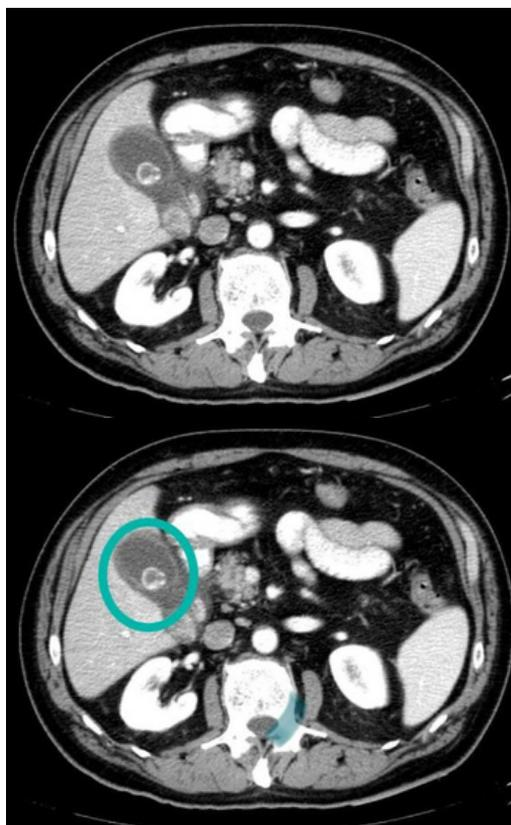

**OBRIGADO POR ACOMPANHAR NOSSO  
CONTEÚDO, VAMOS ADIANTE!**

  **INSTAGRAM: @DEULAUDO**

  **YOUTUBE: /@DEULAUDO**

Contato: [deulaudo@gmail.com](mailto:deulaudo@gmail.com)